Труп неопознанной женщины (Московская область)



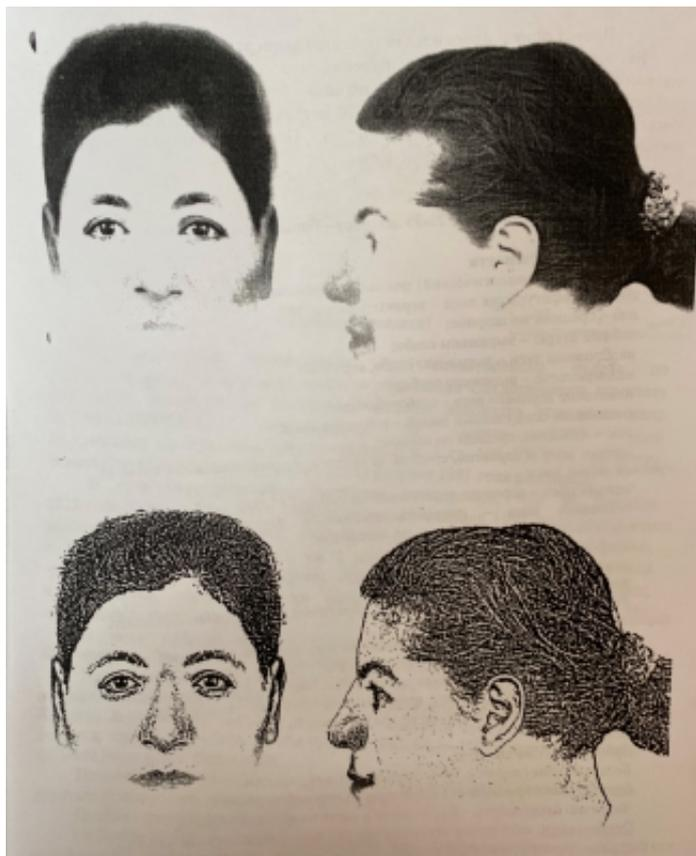

Следственным отделом по г. Дмитров ГСУ СК России по Московской области устанавливаются обстоятельства по факту обнаружения 03.05.2022 на склоне лесного массива на участке местности с навигационными координатами 56.343333, 37.346111, на расстоянии 20 метров от реки Дятлинка и 70 м от автодороги по адресу: Московская область, Дмитровский г.о., д. Пулиха, черепа неизвестного человека без костных останков.

Согласно заключению судебно-медицинской экспертизы, проведенной Дмитровским отделением ГБУЗ МО «Бюро СМЭ», обнаруженные останки принадлежат человеку женского пола, возраст 23-40 лет, давность составляет несколько лет.

Из заключения экспертизы тканей и выделений человека животных (идентификация лица по черепу человека, реконструкция внешнего облика) следует, что представленный на исследование череп принадлежал лицу женского пола большой европеоидной расы, в наиболее



вероятном возрасте умершей (погибшей) 25-35 лет. Внешний облик умершей (погибшей) представлен на рисунке реконструкции.

Общие сведения

Пол - женский; возраст - 25-35 лет; раса - большая европеоидная.

Признаки внешности

расовый (антропологический) тип лица - большая европеоидная раса;

общая конфигурация лица - вероятно, овальная;

лоб - средний по ширине;

лобные бугры - выражены слабо;

надбровные дуги - выражены слабо, короткие;

надпереносье - выражено слабо;

нависание верхнего века - слабое, боковое;

положение осей глазных щелей - горизонтальное;

нос - вероятно, средний по ширине;

спинка носа — вероятно, средняя по ширине, прямая, отклонена влево от средней линии лица;

кончик носа - вероятно, расположен по средней линии; основание носа — горизонтальное, слабо опущенное, асимметрия положения крыльев носа (правое выше, чем левое); подбородок - не определяется; контур подбородка - не определяется; прикус - не определяется;

оттопыренность ушных раковин - прижатые, справа оттопыренность выраженнее.

Индивидуальные особенности

Боковое нависание неподвижной части верхнего века; асимметрия оттопыренности ушных раковин (справа выраженнее); асимметрия положения крыльев носа (правое крыло носа расположено выше, чем левое) отсутствие центрального резца справа на верхней челюсти, что было заметно при разговоре, улыбке.



Зубочелюстная система

Больные зубы (кариес); 5 зуб слева на верхней челюсти.

Отсутствовал при жизни: 1 зуб справа на верхней челюсти.

Частично прорезались - 8 зуб справа и слева на верхней челюсти. Особенности: отсутствие центрального резца справа на верхней челюсти, что было заметно при разговоре, улыбке.

Информацию о принадлежности черепа можно сообщить следователю-криминалисту ГСУ СК России по Московской области 89060961490.

20 Июня 2023 06:02

Адрес страницы: https://bryansk.sledcom.ru/attention/unidentified_corpses/item/1802261